

# SCHEDA



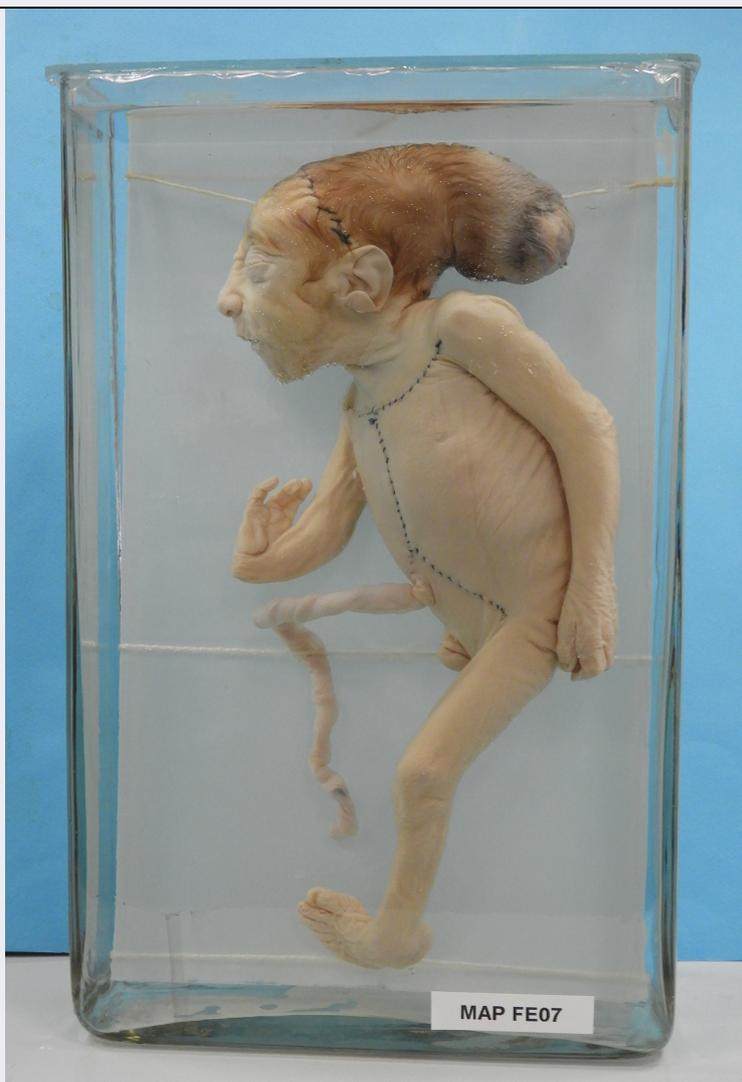

## CD - CODICI

TSK - Tipo scheda AT

LIR - Livello ricerca C

### NCT - CODICE UNIVOCO

NCTR - Codice regione 09

NCTN - Numero catalogo generale 01393694

ESC - Ente schedatore UNIPI

ECP - Ente competente S121

## OG - OGGETTO

### OGT - OGGETTO

OGTD - Definizione preparato anatomico

OGTT - Tipologia neonato

OGTM - Morfologia morfologia naturale

### OGC - CONTESTO

OGCT - Tipo di contesto collezione anatomica

## LC - LOCALIZZAZIONE GEOGRAFICO-AMMINISTRATIVA

PVC - LOCALIZZAZIONE GEOGRAFICO-AMMINISTRATIVA ATTUALE

<b>PVCS - Stato</b>	ITALIA
<b>PVCR - Regione</b>	Toscana
<b>PVCP - Provincia</b>	PI
<b>PVCC - Comune</b>	Pisa
<b>LDC - COLLOCAZIONE SPECIFICA</b>	
<b>LDCT - Tipologia</b>	palazzo
<b>LDCN - Denominazione attuale</b>	Scuola Medica
<b>LDCC - Complesso di appartenenza</b>	Università di Pisa
<b>LDCU - Indirizzo</b>	Via Roma, 55
<b>LDCM - Denominazione raccolta</b>	Museo di Anatomia Patologica e Paleopatologia
<b>GP - GEOREFERENZIAZIONE TRAMITE PUNTO</b>	
<b>GPI - Identificativo Punto</b>	2
<b>GPL - Tipo di localizzazione</b>	localizzazione fisica
<b>GPD - DESCRIZIONE DEL PUNTO</b>	
<b>GPDP - PUNTO</b>	
<b>GPDPX - Coordinata X</b>	10.395347
<b>GPDPY - Coordinata Y</b>	43.720316
<b>GPM - Metodo di georeferenziazione</b>	punto approssimato
<b>GPT - Tecnica di georeferenziazione</b>	rilievo da cartografia con sopralluogo
<b>GPP - Proiezione e Sistema di riferimento</b>	WGS84
<b>GPB - BASE DI RIFERIMENTO</b>	
<b>GPBB - Descrizione sintetica</b>	Open Street Map
<b>GPBT - Data</b>	2022
<b>DT - CRONOLOGIA</b>	
<b>DTZ - CRONOLOGIA GENERICA</b>	
<b>DTZG - Fascia cronologica di riferimento</b>	SECOLI/ XIX
<b>DTZS - Frazione cronologica</b>	prima metà
<b>DTS - CRONOLOGIA SPECIFICA</b>	
<b>DTSI - Da</b>	1801
<b>DTSF - A</b>	1850
<b>DTM - Motivazione cronologia</b>	analisi storica
<b>DA - DATI ANALITICI</b>	
<b>DES - DESCRIZIONE</b>	
<b>DESO - Descrizione analitica</b>	Neonato affetto da sindrome polimalformativa complessa, caratterizzata da meningocele cranico, malformazione della mano destra in flessione palmare-dorsale, grave ipoplasia dell'arto inferiore destro e piede sinistro varo-equino

<b>DRS - Sintesi interpretativa</b>	Neonato affetto da sindrome polimalformativa complessa, caratterizzata da meningocele cranico, malformazione della mano destra in flessione palmare-dorsale, grave ipoplasia dell'arto inferiore destro e piede sinistro varo-equino
<b>NSC - Notizie storico-critiche</b>	Preparato anatomico facente parte della collezione dei neonati malformati. I reperti di tale collezione risultano annoverati e descritti, in parte, nell' "Indice degli articoli del Museo di Anatomia Fisiologica e Patologica Umano-Comparata dell'Imperiale e Regia Università di Pisa", pubblicato nel 1842 da Filippo Civinini
<b>CO - CONSERVAZIONE</b>	
<b>STC - STATO DI CONSERVAZIONE</b>	
<b>STCC - Stato di conservazione</b>	buono
<b>STCM - Modalità di conservazione</b>	preparato immerso in liquido di conservazione
<b>RS - RESTAURI</b>	
<b>RST - RESTAURI</b>	
<b>RSTD - Data</b>	2019/07/30
<b>RSTT - Descrizione intervento</b>	liquido di dimora sostituito, da formalina ad alcool
<b>RSTE - Ente responsabile</b>	Università di Pisa
<b>TU - CONDIZIONE GIURIDICA E VINCOLI</b>	
<b>CDG - CONDIZIONE GIURIDICA</b>	
<b>CDGG - Indicazione generica</b>	proprietà Ente pubblico non territoriale
<b>CDGS - Indicazione specifica</b>	Università di Pisa
<b>CDGI - Indirizzo</b>	Lungarno Pacinotti, 43 - 56126 Pisa (PI)
<b>DO - FONTI E DOCUMENTI DI RIFERIMENTO</b>	
<b>FTA - DOCUMENTAZIONE FOTOGRAFICA</b>	
<b>FTAX - Genere</b>	documentazione allegata
<b>FTAP - Tipo</b>	fotografia digitale (file)
<b>FTAD - Data</b>	2019/07/30
<b>FTAN - Codice identificativo</b>	MAP FE 07
<b>BIL - Citazione completa</b>	F. Civinini, Indice degli articoli del Museo di Anatomia Fisiologica e Patologica Umano-Comparata dell'Imperiale e Regia Università di Pisa, Lucca, Tipografia Ducale, 1842
<b>AD - ACCESSO AI DATI</b>	
<b>ADS - SPECIFICHE DI ACCESSO AI DATI</b>	
<b>ADSP - Profilo di accesso</b>	1
<b>ADSM - Motivazione</b>	scheda contenente dati liberamente accessibili
<b>CM - COMPILAZIONE</b>	
<b>CMP - COMPILAZIONE</b>	
<b>CMPD - Data</b>	2022
<b>CMPN - Nome</b>	Tocco, Giacomo
<b>RSR - Referente scientifico</b>	Giuffra, Valentina

