

# SCHEDA



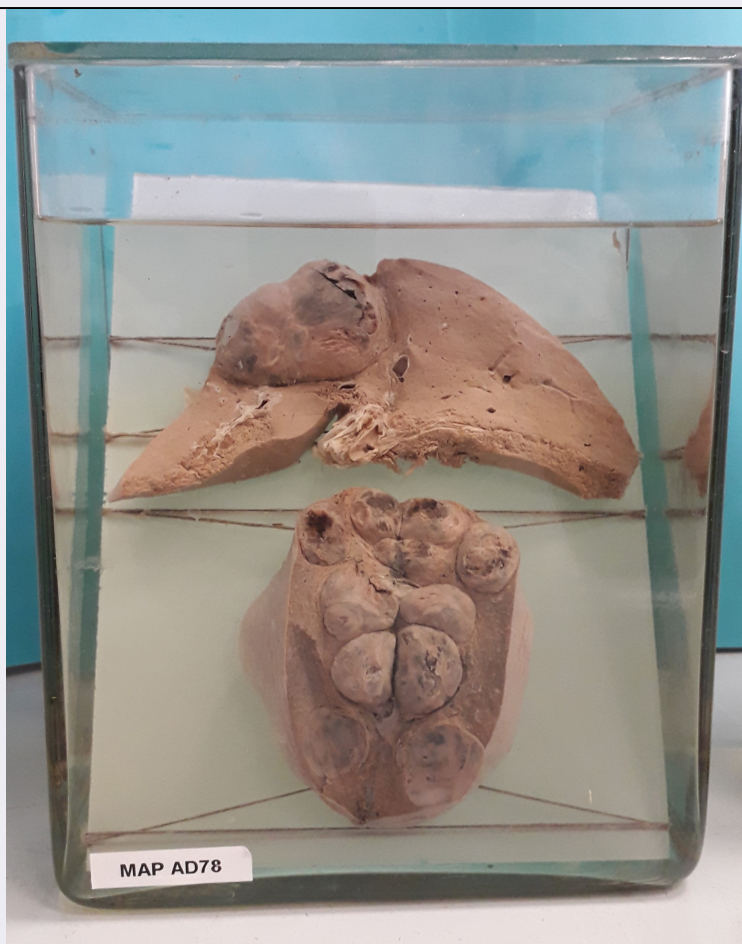

## CD - CODICI

TSK - Tipo scheda	AT
LIR - Livello ricerca	C
NCT - CODICE UNIVOCO	
NCTR - Codice regione	09
NCTN - Numero catalogo generale	01394765
ESC - Ente schedatore	UNIPi
ECP - Ente competente	S121

## OG - OGGETTO

OGT - OGGETTO	
OGTD - Definizione	preparato anatomico
OGTT - Tipologia	apparato digerente
OGTM - Morfologia	morfologia naturale

## OGC - CONTESTO

OGCT - Tipo di contesto	collezione anatomica
-------------------------	----------------------

## LC - LOCALIZZAZIONE GEOGRAFICO-AMMINISTRATIVA

### PVC - LOCALIZZAZIONE GEOGRAFICO-AMMINISTRATIVA ATTUALE

PVCS - Stato	ITALIA
PVCR - Regione	Toscana
PVCP - Provincia	PI

PVCC - Comune	Pisa
LDC - COLLOCAZIONE SPECIFICA	
LDCT - Tipologia	palazzo
LDCN - Denominazione attuale	Scuola Medica
LDCC - Complesso di appartenenza	Università di Pisa
LDCU - Indirizzo	Via Roma, 55
LDCM - Denominazione raccolta	Museo di Anatomia Patologica e Paleopatologia
GP - GEOREFERENZIAZIONE TRAMITE PUNTO	
GPI - Identificativo Punto	2
GPL - Tipo di localizzazione	localizzazione fisica
GPD - DESCRIZIONE DEL PUNTO	
GPDP - PUNTO	
GPDPX - Coordinata X	10.395347
GPDPY - Coordinata Y	43.720316
GPM - Metodo di georeferenziazione	punto approssimato
GPT - Tecnica di georeferenziazione	rilievo da cartografia con sopralluogo
GPP - Proiezione e Sistema di riferimento	WGS84
GPB - BASE DI RIFERIMENTO	
GPBB - Descrizione sintetica	Open Street Map
GPBT - Data	2022
DT - CRONOLOGIA	
DTZ - CRONOLOGIA GENERICA	
DTZG - Fascia cronologica di riferimento	SECOLI/ XX
DTS - CRONOLOGIA SPECIFICA	
DTSI - Da	1901
DTSF - A	2000
DTM - Motivazione cronologia	analisi storica
DA - DATI ANALITICI	
DES - DESCRIZIONE	
DESO - Descrizione analitica	Atrofia bruna del fegato e cisti solitarie bilaterali dei reni, in soggetto con reticolosarcoma a prevalente localizzazione nei linfonodi latero-cervicali di sinistra, inguinali, sovrapancreatici e tracheo-bronchiali, nella milza, nel fegato, nella testa del pancreas, nel digiuno, nel surrene destro e nella parete laterale destra del laringe
DRS - Sintesi interpretativa	Atrofia bruna del fegato e cisti solitarie bilaterali dei reni, in soggetto con reticolosarcoma a prevalente localizzazione nei linfonodi latero-cervicali di sinistra, inguinali, sovrapancreatici e tracheo-bronchiali, nella milza, nel fegato, nella testa del pancreas, nel digiuno, nel surrene destro e nella parete laterale destra del laringe

<b>NSC - Notizie storico-critiche</b>	Preparato anatomico proveniente da autopsia, conseguentemente trattato e conservato in contenitore di vetro
<b>STS - STIMA DEL SESSO</b>	
<b>STSS - Sesso</b>	maschio
<b>STSC - Criteri</b>	dato riportato sul cartellino
<b>SEM - STIMA DELL'ETA' ALLA MORTE</b>	
<b>SEME - Età</b>	73 anni
<b>SEMC - Criteri</b>	dato riportato sul cartellino
<b>CO - CONSERVAZIONE</b>	
<b>STC - STATO DI CONSERVAZIONE</b>	
<b>STCC - Stato di conservazione</b>	buono
<b>STCM - Modalità di conservazione</b>	preparato immerso in liquido di conservazione
<b>RS - RESTAURI</b>	
<b>RST - RESTAURI</b>	
<b>RSTD - Data</b>	2020/07/27
<b>RSTT - Descrizione intervento</b>	liquido di dimora sostituito, da formalina a alcool
<b>RSTE - Ente responsabile</b>	Università di Pisa
<b>TU - CONDIZIONE GIURIDICA E VINCOLI</b>	
<b>CDG - CONDIZIONE GIURIDICA</b>	
<b>CDGG - Indicazione generica</b>	proprietà Ente pubblico non territoriale
<b>CDGS - Indicazione specifica</b>	Università di Pisa
<b>CDGI - Indirizzo</b>	Lungarno Pacinotti, 43 - 56126 Pisa (PI)
<b>DO - FONTI E DOCUMENTI DI RIFERIMENTO</b>	
<b>FTA - DOCUMENTAZIONE FOTOGRAFICA</b>	
<b>FTAX - Genere</b>	documentazione allegata
<b>FTAP - Tipo</b>	fotografia digitale (file)
<b>FTAD - Data</b>	2020/07/27
<b>FTAN - Codice identificativo</b>	MAP AD78
<b>AD - ACCESSO AI DATI</b>	
<b>ADS - SPECIFICHE DI ACCESSO AI DATI</b>	
<b>ADSP - Profilo di accesso</b>	1
<b>ADSM - Motivazione</b>	scheda contenente dati liberamente accessibili
<b>CM - COMPILAZIONE</b>	
<b>CMP - COMPILAZIONE</b>	
<b>CMPD - Data</b>	2022
<b>CMPN - Nome</b>	Tocco, Giacomo
<b>RSR - Referente scientifico</b>	Giuffra, Valentina
<b>FUR - Funzionario responsabile</b>	Travisonni, Chiara